פריזונטיה: שומרים על החניכים

בריאות החניכים משפיעה על בריאות השיניים שלנו ועל בריאותנו הכללית. רופא שניים שהתחמלה בפריזונטיה מטפל בשל בעיות חניכים ומבצע השתלות שניים והשתלות עצם

מאת: ד"ר גיא כרמלי

28/12/15



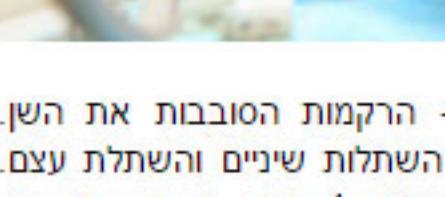

דרג כתבה



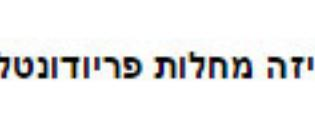

דרוג האולשים לכתבה זו 0 מתוך 5 (מספר מדרגים 0)



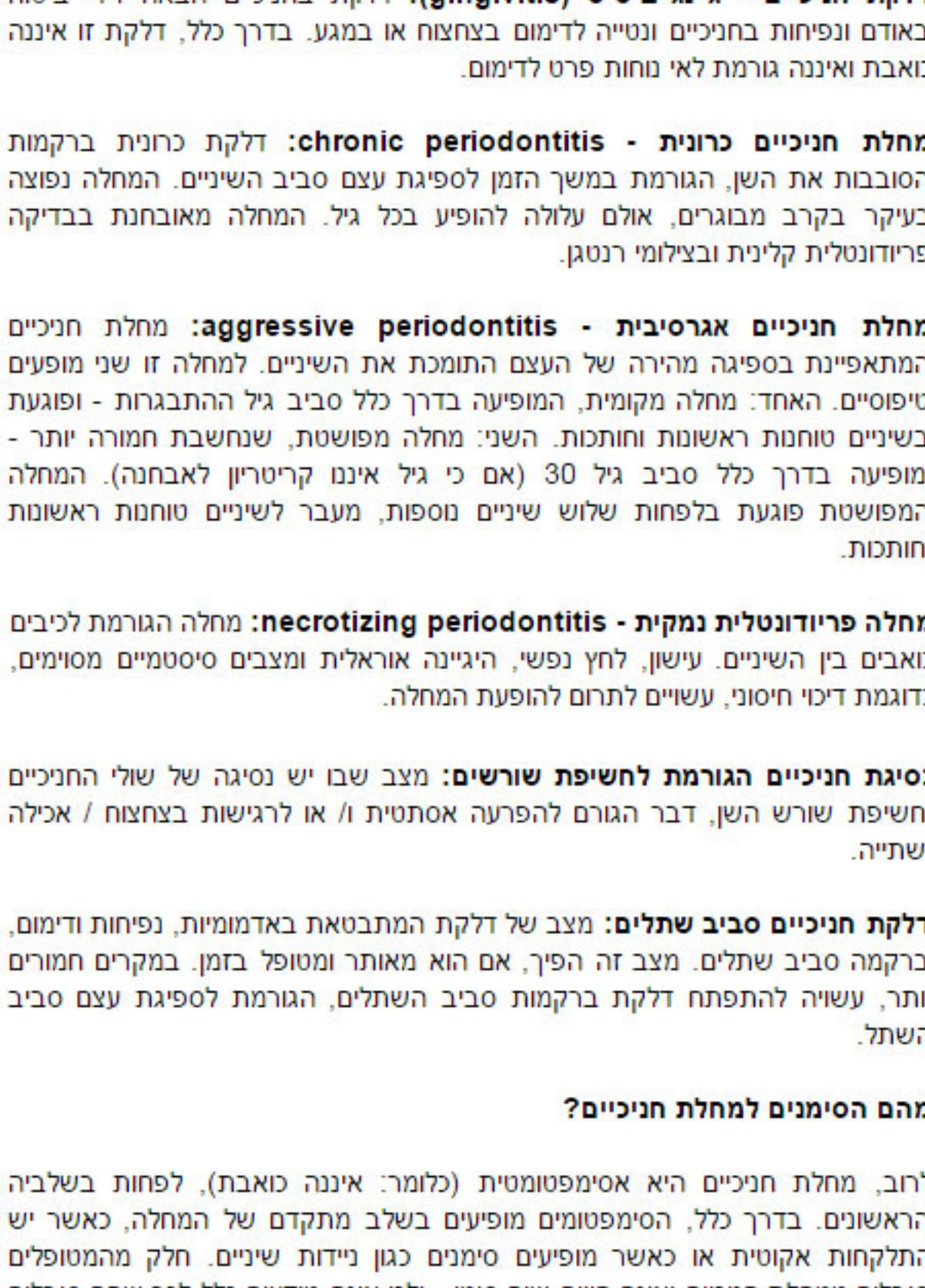

מקור הכינוי "פריזונט" הוא במילה "פריזונטום" - הרקמות הסובבות את השן. פריזונט הוא רופא שניים מומחה למחלות חניכים, השתלות שניים והשתלות עצם. בנוסף ללמידה רפואית השיניים, מתמחה הפריזונט במסך 4 שנים נוספת באבחון, טיפול ומינעה של מחלות חניכים - ובביצוע טיפולים כירורגיים של השתלות שניים והשתלות עצם.

איזה מחלות פריזונטליות קיימות?

ישנן מספר סוגים של מחלות חניכים.

דלקת חניכים - איגניביטיס (gingivitis): דלקת בחניכים הבאה לידי ביטחון באודם ונפיחות בחניכים ונטיה לדימום בצחצוז או מגע. בדרך כלל, דלקת זו אינה כאבתית ואינה גורמת לאי נוחות פרט לדימום.

מחלה חניכים כרונית - chronic periodontitis: דלקת כרונית ברקמות הסובבות את השן, הגורמת במשך הזמן לסיגגת עצם סביב השיניים. המחלת נפוצה בעיקר בקרב מבוגרים, אלומ עלולה להופיע בכל גיל. המחלת מאובחנת בבדיקה פריזונטלית קלינית ובצלומי רנטגן.

מחלה פריזונטלית נמקית - necrotizing periodontitis: מחלת הגורמת לכיבים כאבים בין השיניים. עישן, לחץ נשפי, היגיינה אוראלית ומצבים סיסטמיים מסוימים, כדוגמת דרכי חיסון, עשויים לתרום להופעת המחלת.

נסיגת חניכים הגורמת לחסיפה שורשיות: מצב שבו יש נסיגת של שולי החניכים וחסיפה שורש השן, דבר הגורם להפרעה אסתטית / או לריגשות בצחצוז / אכילה ושתייה.

דלקת חניכים סבב שתלים: מצב של דלקת המתבטאת באדמניות, נפיחות ודימום, ברקמה סבב שתלים. מצב זה הפיך, אם הוא מאוחר ומתופל בזמן. במקרים חמורים יותר, עשוי להתפתח דלקת ברקמות סבב שתלים, הגורמת לסיגגת עצם סבב השתלן.

מהם הסימנים למחלה חניכים?

לרוב, מחלת חניכים היא אסימפטומטית (כלומר: אינה כאבתית), לפחות בשלהי הראשוניים. בדרך כלל, הסימפטומים מופיעים בשלב מתקדם של המחלת, כאשר יש התלקחות אקטואית או כאשר מופיעים סימנים כגון נזירות שניים. חלק מהמטופלים סובלים ממחלת חניכים ואף חווים שם סימן - אך אינם מודעים לכך שהם סובלים ממחלה פריזונטלית.

הסימנים העיקריים והמשותפים למרבית מחלות החניכים הם:

• חניכים אדומים, נפוחים, לעיתים רגשים למגע.

• דימום מהחניכים, בעיקר בזמן צחצוז, או שימוש בחוט דנטלי או מברשת בין שנית.

• ניזדות שניים.

• פתיחת מרווחים בין השיניים - ושיימי בעמדת או מטה השיניים.

• נסיגת של שולי החניכים ומוואה של "שיניים אחכות".

• ריח רע מפה.



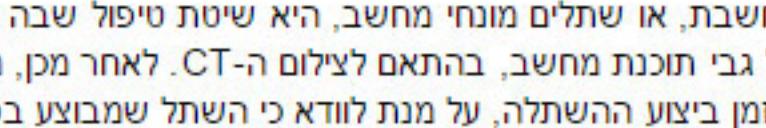

נסיגת חניכים (צלום אילוסטרציה shutterstock)

האם וכיידן ניתן למנוע מחלת חניכים?

הטיפול הטוב ביותר במחלות חניכים הוא הטיפול המניעתי. בדיקה מקצועית של רופא מומחה למחלות חניכים וטיפול מקצועי של הצעות במרפאת החניכים, יחד עם הקפדה על היגיינה אוראלית, יסייעו במניעת מחלות חניכים.

האם בריאות החניכים משפיעה על הבריאות הכללית של האדם - וכייד?

היום יש יותר ויותר מחקרים ומידע מבוסס לכך שקיים קשר בין קיומה של דלקת חניכים בלתי מתופלת, לבין מצבים סיסטמיים, כדוגמת סוכרת, מחלות לב וכלי דם ויבוקים הקשורים להרין (לידיה מוקדמת ולידת עבר עם מחלת שניים). טיפול בדלקת חניכים גם ישפר את בריאות החניכים והשיניים וגם ישפיע על בריאות הכללית.

האם וכייד שונה בדיקת חניכים, מבקרה של רופא שניים?

בבדיקות חניכים, הפריזונט יבצע בדיקה קלינית ורנטגנית של השיניים והחניכים. הבדיקה כוללת גם בדיקה של ריריות חיל השפה. בדיקת החניכים כוללת הערכת ממדיהם החניכיים, מיפוי של נסיגות בשולי החניכים ובבדיקה כייסים - המראה בין השן לחניכים. אמצעי זה עוזר בקביעת האבחנה ותוכננת הטיפול. כמו כן נידוק מהמטופלים סובלים ממחלת חניכים ואיים חווים שם סימן - אך אינם מודעים לכך שהם סובלים ממחלה פריזונטלית.

עם סיום הטיפול האקטיבי במחלה, מתחלח חלק חשוב ובלתי נפרד מהטיפול כלו: התחזקה. תחזקה סדירה, הכוללת פגישות חזקה אצל השיניים והשנינים, מוגען מכך של חסוך בשניים וצורך בהשתלות. במקרים רבים, הטיפול השלים מחלוקת השיניים ואמצעים נוספים לא יתדרדר - וגם כדי לשפר את סיכוי ההצלחה חמורה יותר. כדי להעיר מה מצב העצם סבב השיניים, הפריזונט נעדר בצלומי רנטגן.

איזה טיפולים מבצע הפריזונט?

לאחר בדיקת חניכים וקבעת האבחנה, ותיקע תכנית טיפול, שמטרתה העיקרית היא לעצור את התקדמות המחלת; ובשלב מאוחר יותר, אם ניתן, לתקן את הפגמים שמצוור בעקבות המחלת. ישנם מקרים בהם טיפול שמנני (כגון הסרת אבנית או הקצעת שורשים) מספק, על מנת לטפל במחלה - וישנם מקרים שבהם יש צורך גם בניתוח השתלים.

אחר מכן, מבוצע צילום CT המשמש לבחון את מצבה של עצם הלסת. בין היתר, נבחנים גובה ורוחב העצם החזינה להשתלות; ומידית קרבתא לאיברים חשובים (עצבים, כלי דם, חללי הסיננים וכדומה).

במקרים שבהם יש חסוך עצם להשתלות, המטופל יכול הסביר מרופא החניכים לגבי האפשריות לבצע השתלן עצם.

אם מדובר במקרה של חסוך שניים מלא, לחוב הפטון יכול לכלול שיקום נשף (תותבת), שיקום נשף על גבי שתלים (תותבת המתחילה, יש לבדוק – ראשית – אם יש דלקת חניכים בשניים והטבתה; ואם כן, קודם לטל卜 בהן). טיפול בשניים המותחת חשוב גוף גוף על האchiaה שלה בפה), שתלים דנטליים מוגברים לעצם הלסת - וגם כדי לשפר את סיכוי ההצלחה של הטיפול בהשתלים.

לאחר מכן, מבוצע צילום CT המשמש לבחון את מצבה של עצם הלסת. בין היתר, נבחנים גובה ורוחב העצם החזינה להשתלות; ומידית קרבתא לאיברים חשובים (עצבים, כלי דם, חללי הסיננים וכדומה).

במקרים שבהם יש חסוך עצם להשתלות, המטופל יכול הסביר מרופא החניכים לגבי האפשריות לבצע השתלן עצם.

אם מדובר במקרה של חסוך שניים מלא, לחוב הפטון יכול לכלול שיקום נשף (תותבת), שיקום נשף על גבי שתלים (תותבת המתחילה, יש לבדוק – ראשית – אם יש דלקת חניכים בשניים והטבתה; ואם כן, קודם לטל卜 בהן). טיפול בשניים המותחת חשוב גוף גוף על האchiaה שלה בפה), שתלים דנטליים מוגברים לעצם הלסת - וגם כדי לשפר את סיכוי ההצלחה של הטיפול בהשתלים.

מהרי השתלת שניים ממהותבת?

השתלה ממהותבת, או שתלים מונחי מוחשב, הוא שיטת טיפול שבה הרופא מתקן את השתלות על גבי תכנית מוחשב, בהתאם לצילום ה-CT. לאחר מכן, מכינים סדר המנה את הרופא בדין תכנית המשהבתה, על מנת לוודא כי השתל שמאכע בפועל, נמצא בדיקן במקומו - לפיק התכנית, שיטה זאת יכולה לסייע במקרים בהם דמיות העצם מוגבלת, או במקרה מוגבל מבחןינה אנטומית.

ד"ר גיא כרמלי הוא מומחה לרופאות חניכים ולהשתלות שניים (פריזונטיה), בעל מרפאה פרטיטית הפעלת בחיפה, רופא בכיר ביחידה לכירורגית פה ולסת וכמנהל פורום רפואיות שניים בבית החולים בני-צ'ין בחיפה.

סיעור בהכנות הכתבה: גבורה שפרלינג, כתבת zap doctors.

צלום אילוסטרציה: shutterstock

כיצד ניתן לסייע למטופלים שאיבדו שניים, עקב מחלות חניכים?

מטופל שאיבד חלק מהשיניים (או את כל השיניים) עקב מחלת חניכים, יכול גם לקבל טיפול במרפאת החניכים, על מנת להחזיר לו את יכולת הפונקציונלית (לעיסה) את היכולת הפונטנית (דיבור) ואת המראה האסתטי.

האם בריאות החניכים משפיעה על הבריאות הכללית של האדם - וכייד?

היום יש יותר ויותר מחקרים ומידע מבוסס לכך שקיים קשר בין קיומה של דלקת חניכים בלתי מתופלת, לבין מצבים סיסטמיים, כדוגמת סוכרת, מחלות לב וכלי דם ויבוקים הקשורים להרין (לידיה מוקדמת ולידת עבר עם מחלת שניים). טיפול בדלקת חניכים גם ישפר את בריאות החניכים והשיניים וגם ישפיע על בריאות הכללית.

אחר מכן, מבוצע צילום CT המשמש לבחון את מצבה של עצם הלסת. בין היתר, נבחנים גובה ורוחב העצם החזינה להשתלות; ומידית קרבתא לאיברים חשובים (עצבים, כלי דם, חללי הסיננים וכדומה).

במקרים שבהם יש חסוך עצם להשתלות, המטופל יכול הסביר מרופא החניכים לגבי האפשריות לבצע השתלן עצם.

אם מדובר במקרה של חסוך שניים מלא, לחוב הפטון יכול לכלול שיקום נשף (תותבת), שיקום נשף על גבי שתלים (תותבת המתחילה, יש לבדוק – ראשית – אם יש דלקת חניכים בשניים והטבתה; ואם כן, קודם לטל卜 בהן). טיפול בשניים המותחת חשוב גוף גוף על האchiaה שלה בפה), שתלים דנטליים מוגברים לעצם הלסת - וגם כדי לשפר את סיכוי ההצלחה של הטיפול בהשתלים.

לאחר מכן, מבוצע צילום CT המשמש לבחון את מצבה של עצם הלסת. בין היתר, נבחנים גובה ורוחב העצם החזינה להשתלות; ומידית קרבתא לאיברים חשובים (עצבים, כלי דם, חללי הסיננים וכדומה).

במקרים שבהם יש חסוך עצם להשתלות, המטופל יכול הסביר מרופא החניכים לגבי האפשריות לבצע השתלן עצם.

אם מדובר במקרה של חסוך שניים מלא, לחוב הפטון יכול לכלול שיקום נשף (תותבת), שיקום נשף על גבי שתלים (תותבת המתחילה, יש לבדוק – ראשית – אם יש דלקת חניכים בשניים והטבתה; ואם כן, קודם לטל卜 בהן). טיפול בשניים המותחת חשוב גוף גוף על האchiaה שלה בפה), שתלים דנטליים מוגברים לעצם הלסת - וגם כדי לשפר את סיכוי ההצלחה של הטיפול בהשתלים.

לאחר מכן, מבוצע צילום CT המשמש לבחון את מצבה של עצם הלסת. בין היתר, נבחנים גובה ורוחב העצם החזינה להשתלות; ומידית קרבתא לאיברים חשובים (עצבים, כלי דם, חללי הסיננים וכדומה).

במקרים שבהם יש חסוך עצם להשתלות, המטופל יכול הסביר מרופא החניכים לגבי האפשריות לבצע השתלן עצם.

אם מדובר במקרה של חסוך שניים מלא, לחוב הפטון יכול לכלול שיקום נשף (תותבת), שיקום נשף על גבי שתלים (תותבת המתחילה, יש לבדוק – ראשית – אם יש דלקת חניכים בשניים והטבתה; ואם כן, קודם לטל卜 בהן). טיפול בשניים המותחת חשוב גוף גוף על האchiaה שלה בפה), שתלים דנטליים מוגברים לעצם הלסת - וגם כדי לשפר את סיכוי ההצלחה של הטיפול בהשתלים.

לאחר מכן, מבוצע צילום CT המשמש לבחון את מצבה של עצם הלסת. בין היתר, נבחנים גובה ורוחב העצם החזינה להשתלות; ומידית קרבתא לאיברים חשובים (עצבים, כלי דם, חללי הסיננים וכדומה).

במקרים שבהם יש חסוך עצם להשתלות, המטופל יכול הסביר מרופא החניכים לגבי האפשריות לבצע השתלן עצם.

אם מדובר במקרה של חסוך שניים מלא, לחוב הפטון יכול לכלול שיקום נשף (תותבת), שיקום נשף על גבי שתלים (תותבת המתחילה, יש לבדוק – ראשית – אם יש דלקת חניכים בשניים והטבתה; ואם כן, קודם לטל卜 בהן). טיפול בשניים המותחת חשוב גוף גוף על האchiaה שלה בפה), שתלים דנטליים מוגברים לעצם הלסת - וגם כדי לשפר את סיכוי ההצלחה של הטיפול בהשתלים.

לאחר מכן, מבוצע צילום CT המשמש לבחון את מצבה של עצם הלסת. בין היתר, נבחנים גובה ורוחב העצם החזינה להשתלות; ומידית קרבתא לאיברים חשובים (עצבים, כלי דם, חללי הסיננים וכדומה).

במקרים שבהם יש חסוך עצם להשתלות, המטופל יכול הסביר מרופא החניכים לגבי האפשריות לבצע השתלן עצם.

אם מדובר במקרה של חסוך שניים מלא, לחוב הפטון יכול לכלול שיקום נשף (תותבת), שיקום נשף על גבי שתלים (תותבת המתחילה, יש לבדוק – ראשית – אם יש דלקת חניכים בשניים והטבתה; ואם כן, קודם לטל卜 בהן). טיפול בשניים המותחת חשוב גוף גוף על האchiaה שלה בפה), שתלים דנטליים מוגברים לעצם הלסת - וגם כדי לשפר את סיכוי ההצלחה של הטיפול בהשתלים.

לאחר מכן, מבוצע צילום CT המשמש לבחון את מצבה של עצם הלסת. בין היתר, נבחנים גובה ורוחב העצם החזינה להשתלות; ומידית קרבתא לאיברים חשובים (עצבים, כלי דם, חללי הסיננים וכדומה).

במקרים שבהם יש חסוך עצם להשתלות, המטופל יכול הסביר מרופא החניכים לגבי האפשריות לבצע השתלן עצם.

אם מדובר במקרה של חסוך שניים מלא, לחוב הפטון יכול לכלול שיקום נשף (תותבת), שיקום נשף על גבי שתלים (תותבת המתחילה, יש לבדוק – ראשית – אם יש דלקת חניכים בשניים והטבתה; ואם כן, קודם לטל卜 בהן). טיפול בשניים המותחת חשוב גוף גוף על האchiaה שלה בפה), שתלים דנטליים מוגברים לעצם הלסת - וגם כדי לשפר את סיכוי ההצלחה של הטיפול בהשתלים.

לאחר מכן, מבוצע צילום CT המשמש לבחון את מצבה של עצם הלסת. בין היתר, נבחנים גובה ורוחב העצם החזינה להשתלות; ומידית קרבתא לאיברים חשובים (עצבים, כלי דם, חללי הסיננים וכדומה).

במקרים שבהם יש חסוך עצם להשתלות, המטופל יכול הסביר מרופא החניכים לגבי האפשריות לבצע השתלן עצם.

אם מדובר במקרה של חסוך שניים מלא, לחוב הפטון יכול לכלול שיקום נשף (תותבת), שיקום נשף על גבי שתלים (תותבת המתחילה, יש לבדוק – ראשית – אם יש דלקת חניכים בשניים והטבתה; ואם כן, קודם לטל卜 בהן). טיפול בשניים המותחת חשוב גוף גוף על האchiaה שלה בפה), שתלים דנטליים מוגברים לעצם הלסת - וגם כדי לשפר את סיכוי ההצלחה של הטיפול בהשתלים.

לאחר מכן, מבוצע צילום CT המשמש לבחון את מצבה של עצם הלסת. בין היתר, נבחנים גובה ורוחב העצם החזינה להשתלות; ומידית קרבתא לאיברים חשובים (עצבים, כלי דם, חללי הסיננים וכדומה).

במקרים שבהם יש חסוך עצם להשתלות, המטופל יכול הסביר מרופא החניכים לגבי האפשריות לבצע השתלן עצם.

אם מדובר במקרה של חסוך שניים מלא, לחוב הפטון יכול לכלול שיקום נשף (תותבת), שיקום נשף על גבי שתלים (תותבת המתחילה, יש לבדוק – ראשית – אם יש דלקת חניכים בשניים והטבתה; ואם כן, קודם לטל卜 בהן). טיפול בשניים המותחת חשוב גוף גוף על האchiaה שלה בפה), שתלים דנטליים מוגברים לעצם הלסת - וגם כדי לשפר את סיכוי ההצלחה של הטיפול בהשתלים.

לאחר מכן, מבוצע צילום CT המשמש לבחון את מצבה של עצם הלסת. בין היתר, נבחנים גובה ורוחב העצם החזינה להשתלות; ומידית קרבתא לאיברים חשובים (עצבים, כלי דם, חללי הסיננים וכדומה).

במקרים שבהם יש חסוך עצם להשתלות, המטופל יכול הסביר מרופא החניכים לגבי האפשריות לבצע השתלן עצם.

אם מדובר במקרה של חסוך שניים מלא, לחוב הפטון יכול לכלול שיקום נשף (תותבת), שיקום נשף על גבי שתלים (תותבת המתחילה, יש לבדוק – ראשית – אם יש דלקת חניכים בשניים והטבתה; ואם כן, קודם לטל卜 בהן). טיפול בשניים המותחת חשוב גוף גוף על האchiaה שלה בפה), שתלים דנטליים מוגברים לעצם הלסת - וגם כדי לשפר את סיכוי ההצלחה של הטיפול בהשתלים.

לאחר מכן, מבוצע צילום CT המשמש לבחון את מצבה של עצם הלסת. בין היתר, נבחנים גובה ורוחב העצם החזינה להשתלות; ומידית קרבתא לאיברים חשובים (עצבים, כלי דם,